

# Вопросы диагностики рубцовой и нерубцовой алопеции

**Проф. Проценко Т.В., асп. Шпатусько М.Н.**

**кафедра дерматовенерологии и косметологии ФНМФО  
ФГБОУ ВО «Донецкий национальный медицинский университет  
им. Горького»**

**11 октября 2023 г. Донецк**

# **Изменения структуры волос и кожи волосистой части головы:**

- **Эстетическая или медицинская проблема?**
- **Дефекты ухода или сигнал неблагополучия?**
- **Что обычно происходит:**
  - не видят или не замечают**
  - видят, но не обращают внимание**
  - обращают внимание, но не распознают**
- **Маршрут пациента: парикмахер/косметолог/стилист – провизор – дерматолог/трихолог**
- **Результат – поздняя диагностика серьезной патологии**

## **На что необходимо обращать внимание при осмотре пациента с жалобами на выпадение волос**

- **Оценка состояния кожи волосистой части головы с целью раннего выявления рубцовой алопеции**
- **Рубцовая алопеция**
  - **распространенность в популяции - до 8%**
  - **в структуре алопеций – 1-2%**
  - **могут быть первичными или вторичными**

## **Рубцовые алопеции: разновидности (наиболее частые)**

- **Фронтальная фиброзирующая**
- **Рубцующий эритематоз (дискоидная красная волчанка)**
- **Синдром Литтля- Лассуэра (красный плоский лишай)**
- **Склеродермия очаговая или полосовидная**
- **Фолликулит декальвирующий**
- **Рубцовое выпадение волос при опухоли кожи волосистой части ГОЛОВЫ**

## **Рубцовые алопеции: принципы диагностики**

- **Опрос и анализ анамнеза**
- **Осмотр и оценка состояния кожи волосистой части головы и волос**
  - дерматоскопия
  - триходиагностика
- **Осмотр всей кожи и доступных слизистых**
- **Обследование, в том числе гистологическое (обязательно в большинстве случаев)**



# РУБЦОВЫЕ АЛОПЕЦИИ

*(КЛИНИЧЕСКИЕ СЛУЧАИ)*

## Рубцовая алопеция - дискоидная красная волчанка

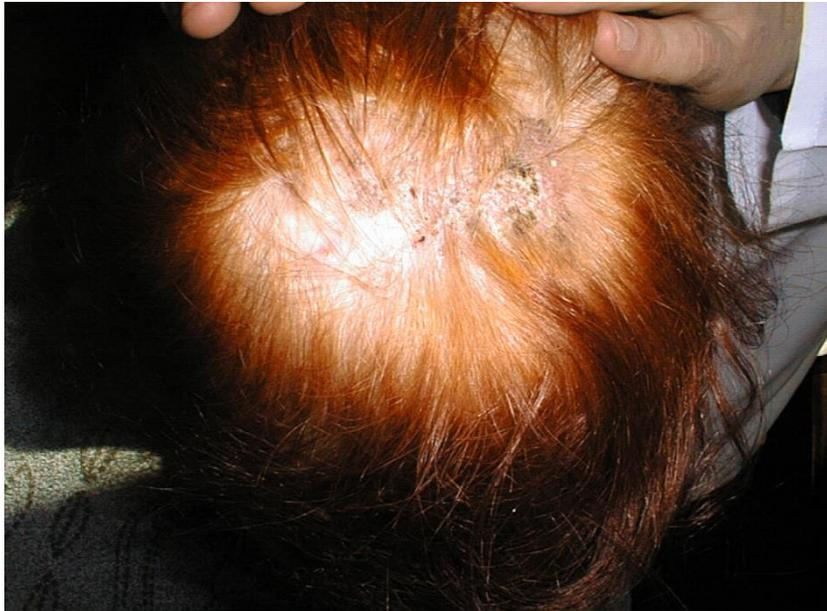

Б-ная О., 28 лет

- Лечение выпадения волос наружными средствами в течение полугода
- При осмотре и обследовании – хроническая дискоидная красная волчанка с поражением только волосистой части головы
- Гистологически: атрофия эпидермиса со сглаживанием эпидермальных отростков, фолликулярный гиперкератоз, гидропическая дегенерация базальных кератиноцитов, мукоидная дегенерация в субпапиллярной части дермы, очаговая лимфо-гистиоцитарная инфильтрация



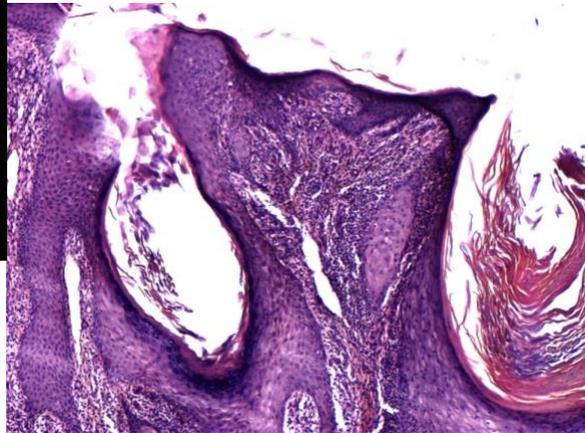

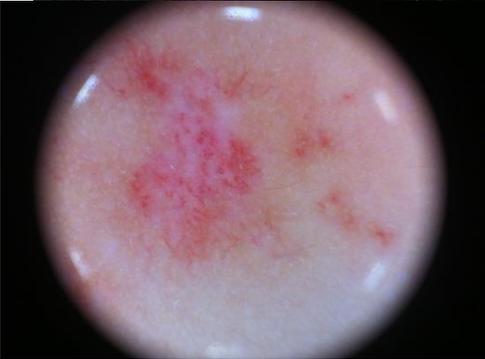

## Рубцовая алопеция как следствие полосовидной алопеции



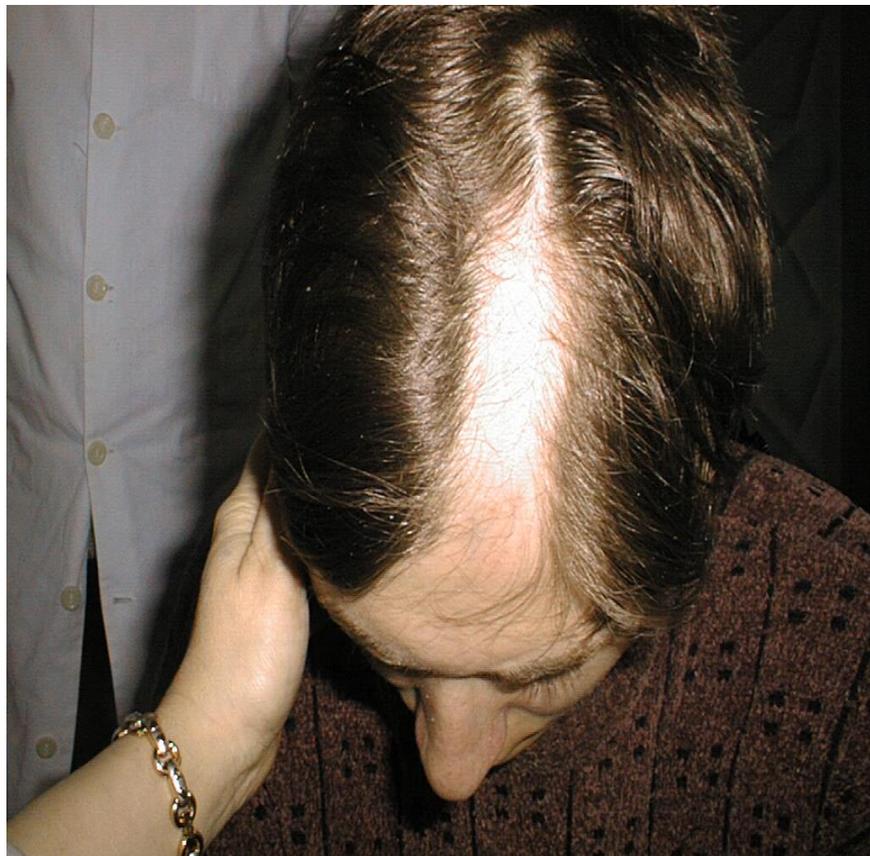

Б-ной Н., 18 лет

- Лечение алопеции миноксидилом в течение 3 мес., затем мезотерапия – ухудшение
- По результатам осмотра и обследования – системность поражения исключена
- Диагноз: Ограниченная склеродермия, полосовидная форма, прогрессирующая стадия

# Рубцовая алопеция как следствие полосовидной алопеции



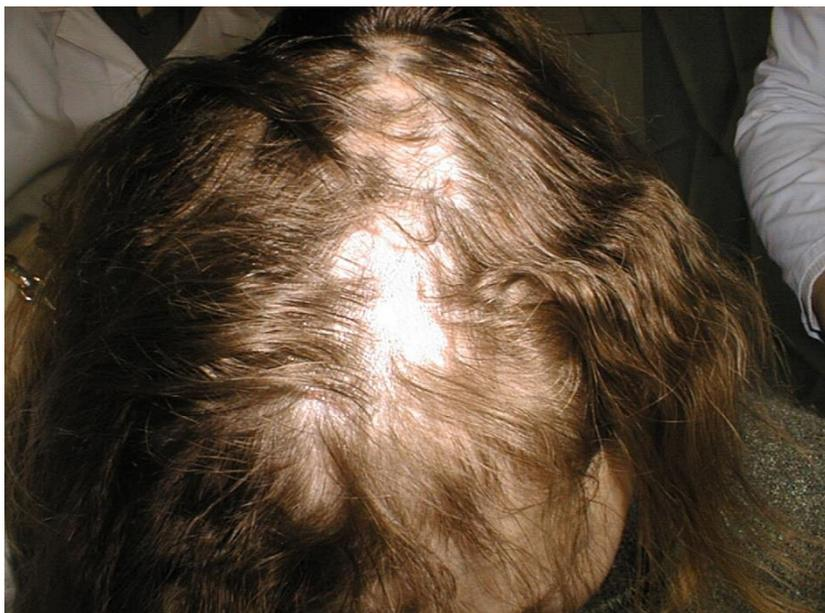

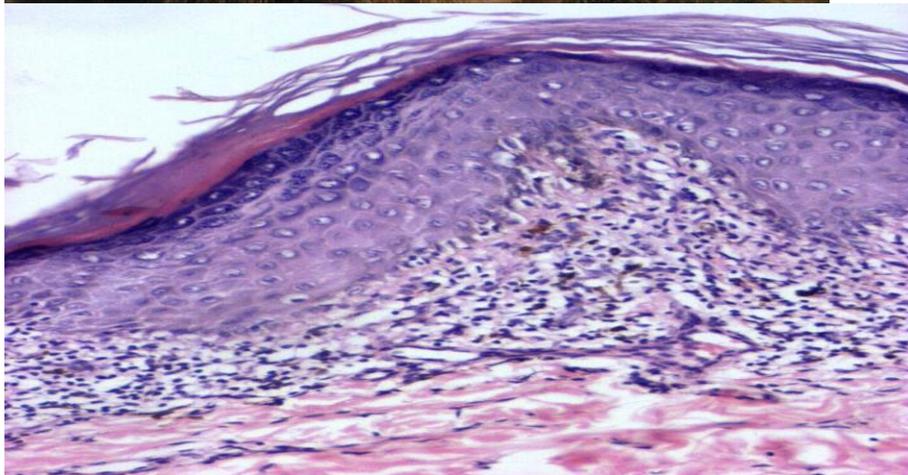

Б-ная Л., 36 лет

- Лечение выпадения волос косметическими средствами, мезотерапия у трихолога – с ухудшением
- При осмотре и обследовании – красный плоский лишай с поражением волосистой части головы, слизистой полости рта и гениталий
- Гистологически: гипергранулез, неравномерный акантоз с удлинением эпидермальных отростков в виде «пилы», вакуолизация базальных кератиноцитов, эпидермотропный лимфо-гистиоцитарный инфильтрат в дерме

# Меланома в области волосистой части головы



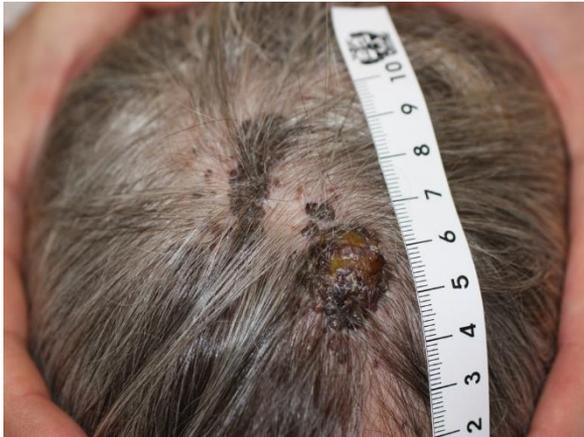

**Б-ной И., 46 лет**

- **Без субъективных ощущений**
- **При очередной стрижке волос парикмахер акцентировал внимание на проблеме, в связи с чем обратился к дерматологу**
- **Дерматоскопически: бело-голубая вуаль, полиморфизм пигментного признака**
- **Направлен к онкологу**
- **Диагноз меланомы подтвержден**



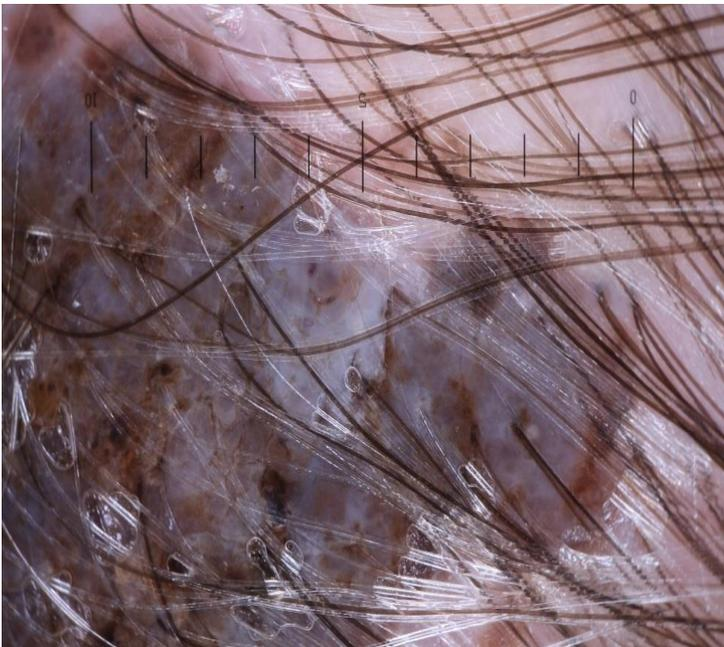

# Базалиома и многочисленные сенильные кератомы в области волосистой части головы

Б-ная Т., 66 лет



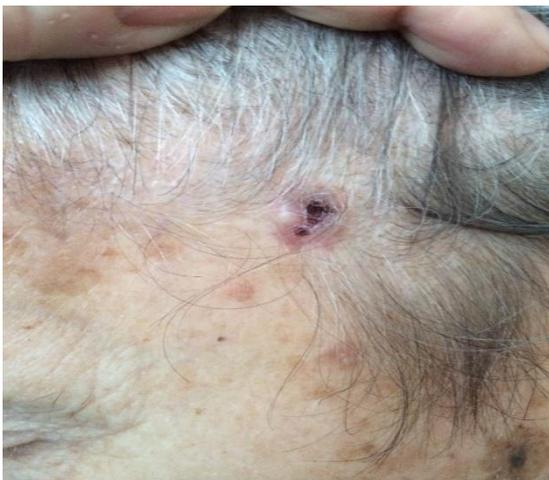

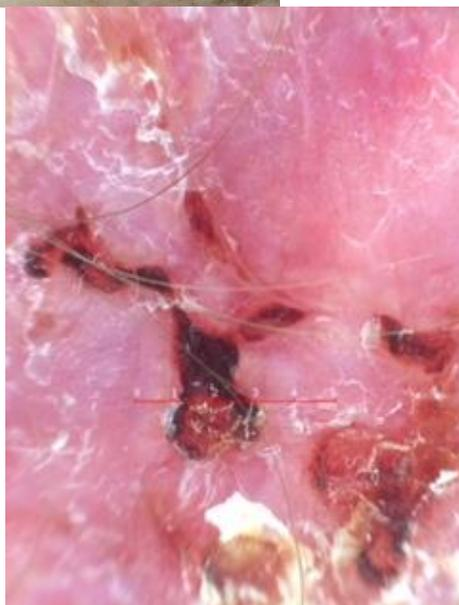

- Без субъективных ощущений
- Выявлено при осмотре терапевтом
- Ранее удаляла себорейные кератомы у косметолога
- Дерматоскопически: характерный сосудистый паттерн «яйца в гнезде»
- Направлена к онкологу
- Базалиома хирургически удалена, гистологически подтверждена

# Тактика ведения пациентов с поражением кожи волосистой части головы и волос

«Кто хорошо диагностирует, тот хорошо лечит»

## ■ Принцип ООО

**О**прос и анализ анамнеза

**О**смотр всего кожного покрова и видимых слизистых

**О**бследование и анализ медицинской документации

## ■ Установление диагноза и определение лечебно-профилактической тактики

## ■ Этапность, комплексность, воздействие «снаружи и изнутри» (междисциплинарное взаимодействие специалистов)

## ■ Системная и наружная терапия (этиотропная, патогенетическая, симптоматическая)



***БЛАГОДАРИМ ЗА ВНИМАНИЕ***